



## KẾT QUẢ SIÊU ÂM

Họ và tên: **TRƯƠNG THANH TÙNG** Mã y tế: **190282767** Năm sinh: **2016** Giới tính: **Nam**

Địa chỉ: **Xã Minh Tân, Huyện Phú Xuyên, Hà Nội**

Khoa/Phòng: **Phòng D131 Tầng 1 Nhà 15 tầng**

Chẩn đoán: **SM U nang ống mật chủ**

### MÔ TẢ CHI TIẾT

Bụng chướng hơi hạn chế thăm khám, sơ bộ đánh giá như sau:

Gan: không to, nhu mô đều, đường mật trong và ngoài gan không giãn, không có sỏi.

Lách: không quan sát thấy

Thận phải: kích thước bình thường, phân biệt tủy - vỏ rõ. Đai bể thận, niệu quản không giãn, không có sỏi.

Thận trái: kích thước bình thường, phân biệt tủy - vỏ rõ. Đai bể thận, niệu quản không giãn, không có sỏi.

Bàng quang: thành mỏng, dịch trong, không có sỏi.

Không thấy dịch tự do ổ bụng.

### KẾT LUẬN

**BỤNG CHƯỚNG HƠI.**

### ĐỀ NGHỊ



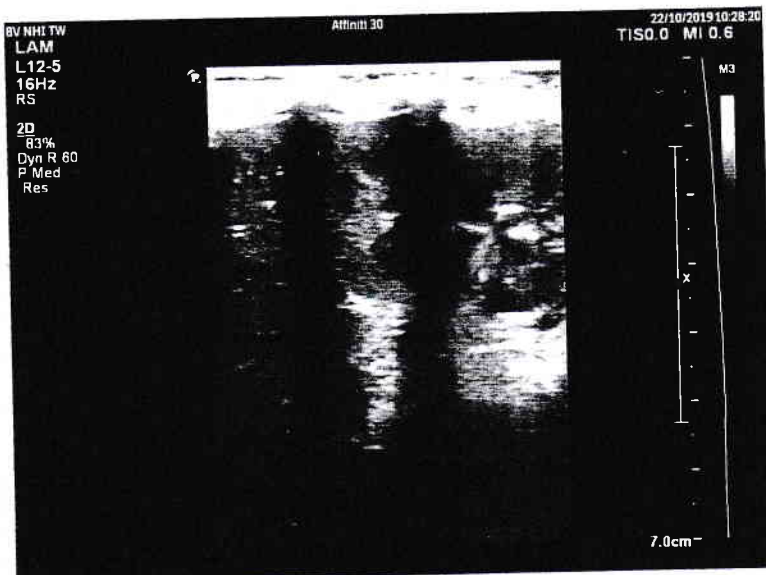

Ngày 22 tháng 10 năm 2019

**BÁC SĨ**

**Bs Chu Nguyễn Hải**